

Nombre del Prestador :			ROBLES MEDRANDA CARLOS ANTONIO					
Seguro			INSTITUTO ECUATORIANO DE SEGURIDAD SOCIAL					
Nombre del Paciente			HEREDIA TOMALA ALEXANDRA JACQUELINE					
Cedula de identidad			0912264033					
Historia Clinica			64033					
Fecha de Ingreso			2025-10-08					
Fecha de Egreso			2025-10-08					
Procedimiento			ECOGRAFIA					
Diagnostico			(K760) DEGENERACION GRASA DEL HIGADO, NO CLASIFICADA EN OTRA PARTE					
PLANILLA DE CARGOS DEL PROVEEDOR(CONSULTA EXTERNA, HOSPITALIZACION Y EMERGENCIA)								
HONORARIOS MEDICOS								
Fecha	Codigo	Descripcion	Cantidad	Valor Unitario	Subtotal	10%	Iva	Total
Total			HONORARIOS MEDICOS					\$0,00
MEDICINAS - VALOR AL ORIGEN								
Fecha	Codigo	Descripcion	Cantidad	Valor Unitario	Subtotal	10%	Iva	Total
Total			MEDICINAS - VALOR AL ORIGEN					\$0,00
INSUMOS - VALOR AL ORIGEN								
Fecha	Codigo	Descripcion	Cantidad	Valor Unitario	Subtotal	10%	Iva	Total
Total			INSUMOS - VALOR AL ORIGEN					\$0,00
LABORATORIO								
Fecha	Codigo	Descripcion	Cantidad	Valor Unitario	Subtotal	10%	Iva	Total
Total			LABORATORIO					\$0,00
IMAGEN(*)								
Fecha	Codigo	Descripcion	Cantidad	Valor Unitario	Subtotal	10%	Iva	Total
2025-10-08	76700	ECOGRAFIA ABDOMINAL, RASTREO B Y/O EN TIEMPO REAL CON DOCUMENTACION DE LA IMAGEN, COMPLETA	1	\$20,12	\$20,12	\$0,00	\$0,0000	\$20,12
Total			IMAGEN(*)					\$20,12
SERVICIOS INSTITUCIONALES								
Fecha	Codigo	Descripcion	Cantidad	Valor Unitario	Subtotal	10%	Iva	Total
Total			SERVICIOS INSTITUCIONALES					\$0,00
EQUIPOS ESPECIALES								
Fecha	Codigo	Descripcion	Cantidad	Valor Unitario	Subtotal	10%	Iva	Total
Total			EQUIPOS ESPECIALES					\$0,00
TOTAL LIQUIDACION								\$20,12



.....
DRA. ANDREA LORENA ESTRELLA HIDALGO
C.I. 0918552092
JEFE DE CONVENIOS PÚBLICOS
DR. CARLOS ANTONIO ROBLES MEDRANDA
PRESTADOR EXTERNO



RED PÚBLICA INTEGRAL DE SALUD



CONSULTA DE COBERTURA DE SALUD

HEREDIA TOMALA ALEXANDRA JACQUELINE

Número de documento de Identificación: 0912264033

Fecha de Cobertura de Seguro de Salud: 08 October 2025

IESS, ISSFA, ISSPOL

Seguro	Tipo de seguro	Mensaje	Registro de Cobertura de Atención de Salud
IESS	afiliado seguro general tiempo completo	cédula encontrada en archivo hl	si registra cobertura
ISSFA	no registra cobertura	cedula o pasaporte no registrado	no registra cobertura
ISSPOL	no registra cobertura. ciudadano no encontrado	no	no registra cobertura

* La información Histórica reflejada corresponde a datos desde Junio 2010

RED PRIVADA COMPLEMENTARIA

RUC	Nombre del Financiador	Identificación del Beneficiario	Nombres del Beneficiario	Apellidos del Beneficiario
1792092051001	INMEDICAL S. A.	0912264033	ALEXANDRA JACQUELINE	HEREDIA TOMALA

Fecha de consulta: 2025-11-25 10:29



Consulta de datos

DATOS DEL BENEFICIARIO

Número de
Documento: *

Cédula, Pasaporte

Fecha *

08/10/2025



Ingrese el
valor
mostrado en
la imagen:

Código Seguridad

LVNdfx

  **Buscar**

RUC de empresa	Nombre del Financiador	Identificación del Beneficiario	Nombres del Beneficiario	Apellidos del Beneficiario
1792092051001	COMPAÑIA DE MEDICINA PREPAGADA INMEDICAL MEDICINA	0912264033	ALEXANDRA JACQUELINE	HEREDIA TOMALA

INTERNACIONAL
S.A.



@Acessecuador



@Acess_Ec



Acess calidad salud

REPÚBLICA DEL ECUADOR
DIRECCIÓN GENERAL DE REGISTRO CIVIL
IDENTIFICACIÓN Y CEDULACIÓN



CÉDULA DE
CIUDADANÍA
APELLIDOS Y NOMBRES
**HEREDIA TOMALA
ALEXANDRA JACQUELINE**
LUGAR DE NACIMIENTO
**GUAYAS
GUAYAQUIL
XIMENA**
FECHA DE NACIMIENTO **1968-12-14**
NACIONALIDAD **ECUATORIANA**
SEXO **F**
ESTADO CIVIL **CASADA**
**MARIO ALDO
MERA FUENTES**

No. **091226403-3**





INSTRUCCIÓN
SUPERIOR

PROFESIÓN / OCUPACIÓN
ESP. EN IMAGENOLOGIA

E433314422

APELLIDOS Y NOMBRES DEL PADRE
HEREDIA CERVANTES POMPILIO RIGOBERTO

APELLIDOS Y NOMBRES DE LA MADRE
TOMALA YAGUAL HAYDEE

LUGAR Y FECHA DE EXPEDICIÓN
**GUAYAQUIL
2013-06-17**

FECHA DE EXPIRACIÓN
2023-06-17



DIRECTOR GENERAL



PRIMA DEL CEDULADO



13:51
19/9/2025

CONS.EXT. GYE-NORTE

IATE00

25/09/19

VIERNES 19 de Septiembre de 2.025

QPADEV026S

13:50:33

M709060034

ROBLES MEDRANDA CARLOS ANTONIO

Dependencia: 515 GASTROENTEROLOGIA (CE) - CONSULTA EXTERNA

Médico.....: 30718914 ROBLES MEDRANDA CARLOS ANTONIO

A =Estado del Derecho

C =Estado Cita

Ä =Antecedentes y Alergias

Teclee opciones,, pulse Intro

2=Registro médico

5=Ver Datos Afiliación

6=Ver Inasistencia

7=Registrar Inasistencia

8=Registrar Llamada

18=Encabezar lista

Op Hora A C Paciente

filiado Observación

Referencia

Hist.Cl. Documento ID Tipo A

11:00 A A VALENTE COPA LUIS FERNANDO

356370 C 0925767600 SG-AFI

LIADO DEL S 38 años 1 mes 29 día A ATENDIDO

11:20 P A CABRERA MORENO LIDIA MERCEDES

343268 C 0910565886 SG-AFI

LIADO DEL S 60 años 5 meses 20 d A ATENDIDO

11:40 A A CACIERRA MARTILLO MARIA LUISA

Ä 286269 C 0913466165 SG-AFI

LIADO DEL S 54 años 8 meses 22 d A ATENDIDO

12:00 P A VERGARA ALVAREZ ROLANDO MIGUEL

Ä 183374 C 0908853948 SG-AFI

LIADO DEL S 62 años 5 meses 24 d A ATENDIDO

12:20 A A MOSQUERA MARTINEZ PURISIMA ADALIDA

Ä 356371 C 1203968142 SG-AFI

LIADO DEL S 49 años 8 meses 20 d A ATENDIDO

12:40 A A PASTOR BURGOS ANGELA MARIANA

116986 C 0907664114 SG-AFI

LIADO DEL S 65 años 1 mes 17 día A ATENDIDO

14:40 A A BRAVO DELGADO FLORENCIA LAURA

Ä 356385 C 0905827440 SG-AFI

LIADO DEL S 78 años 2 meses 16 d A ATENDIDO

14:40 A P HEREDIA TOMALA ALEXANDRA JACQUELINE

356414 C 0912264033 SG-AFI

LIADO DEL S 56 años 9 meses 5 dí A ATENDIDO

Final

F3=Salir

F5=Actualizar

F11=Ver Agenda

F12=Previa

F13=Repetir

F16=Ampliar Agenda

Sesión A - [24 x 80]

Archivo Edición Vista Comunicación Acciones Ventanas Ayuda

Sistema principal: 172.16.0.12

Puerto: 23

ID de estación de trabajo:

Desconexión

CONS.EXT. GYE-NORTE

IRMESO 25/09/19

M709060034

VISUALIZAR REGISTRO MEDICO

QPADEV026S 14:13:27

Paciente.: C 0912204033

HEREDIA TOMALA ALEXANDRA JACQUELINE

H.C.: 356414

Género : F MUJER

F.Nac 1968/12/14

Edad: 56 años 9 meses

Dependenc: 7108090001

515 GASTROENTEROLOGIA (CE)

Médico...: M709060034

30718914 ROBLES MEDRANDA CARLOS ANT F:

2025/09/19 13:14

MOTIVO DE CONSULTA

7000 EXAMEN MEDICO GENERAL

Descripción (Motivo de Consulta)

PATRON EVACUATORIO MIXTO

FORMULARIOS DE HISTORIA CLINICA UNICA

002 ANAMNESIS-EXAMEN FISICO.CE CONSULTA EXTERNA

E. ENFERMEDAD O PROBLEMA ACTUAL

PACIENTE DE SEXO FEMENINO DE 55 AÑOS DE EDAD, CON ANTECEDENTE DE H PYLOIR CON
ULCERAS GASTRICAS A NIVEL DE NATRO 2022, CON CUADRO CLINICO DE MUCHO TIEMPO
DE EVOLUCION CARCATERIZADO EPIGASTRIALGIA EN OCASIONES, DISTENCION ABDOMINAL
CON GRAN CANTIDAD DE GASES, NO SE ASOCIA CON COMIDAS, PATRON EVACUATORIO MIXTO
CON DIARREAS Y HECEES BRISTOL 3 -4 , NIEGA SANGRE NIEGA MOCO EN LAS HECEES, NIEGA
PERDIDA DE PESO.

AL MOMENTO PACT REFIERE BUENA DIETA

Más...

F3=Salir

F5=Refrescar

F6=Examen Fisico

F7=Antecedentes

F9=Anterior

F10=Siguiente

F14=Spool

F21=Imprimir

MP A

A

01/001

Microsoft Print to PDF activa PORTPROMPT.

14:13

19/9/2025

Sesión A - [24 x 00]

ArchivéEdiciónVistaComunicaciónAccionesVentanaAyuda

Sistema principal: 172.18.0.12

Puerto: 23

ID de estación de trabajo:

Desconexión

CONS.EXT. GYE-NORTE

IRME9025/09/19

M709060034

VISUALIZAR REGISTRO MEDICO

QPADEV026S14:13:27

Paciente.: C 0012204033

HEREDIA TOMALA ALEXANDRA JACQUELINE

H.C.: 356414

Género : F MUJER

F.Nac 1968/12/14

Edad: 56 años 9 meses

Dependenc: 7108090001

515 GASTROENTEROLOGIA (CE)

Médico...: M709060034

30718914 ROBLES MEDRANDA CARLOS ANT F:

2025/09/1913:14

APP: HTA

HACE 4 AÑOS

APP: ABUELA CA DE COLON 50 AÑOS

AQX: COLEPALP ENERO 2022, QUISTE OVARIO HACE20 AÑOS CEPRE 2022

ALERGIAS: NO REFIERE

HABITOS: NO REFIERE

VEDA 2022 EDA + MAGNIFICACION: SIGNOS DE REFLUJO NO EROSIVO GASTROPATIA

ERITEMATOSA DE ANTRO Y CUERPO GASTROPATIA EROSIVA DE ANTRO

NOTA: POR

ANTECEDENTE DE ANEMIA DE PACIENTE SUGIERO COMPLEMENTAR CON COLONOSCOPIA Y/O

CAPSULA ENDOSCOPICA

COLONOSCOPIA EXTERNA PACT REFIERE NORMAL

ECHOE

-COLELITIASIS -BARRO EN COLEDOCO -REQUIERE CPRE+ESFINTERECTOMIA + LIMPIEZA DE

VIA BILIAR -REQUIERE COLECISTECTOMIA

CPRE

Más...

F3=Salir

F5=Refrescar

F6=Examen Fisico

F7=Antecedentes

F9=Anterior

F10=Siguiete

F14=Spool

F21=Imprimir

MAA

A

01/001

Microsoft Print to PDF activa PORTPROMPT.

14:14

19/9/2025

CONS.EXT. GYE-NORTE IRME90 25/09/19
M709060034 VISUALIZAR REGISTRO MEDICO QPADEV026S 14:13:27
Paciente.: C 0912264033 HEREDIA TOMALA ALEXANDRA JACQUELINE H.C.: 356414
Género : F MUJER F.Nac 1968/12/14 Edad: 56 años 9 meses
Dependenc: 7108090001 515 GASTROENTEROLOGIA (CE)
Médico...: M709060034 30718914 ROBLES MEDRANDA CARLOS ANT F: 2025/09/19 13:14
CPRE + ESFINTERECTOMIA + RETIRADA DE BARRO BILIAR EL DIA DE HOY
PLAN
EXAMANES DE SANGRE
ESTUDIOS ENDOSCOPICOS EDA + COLONO
ECOGRAFIA ABDOMINAL
I. DIAGNOSTICO PRESUNTIVO
1. K296 GASTRITIS Y DUODENITIS
OTRAS GASTRITIS
OTRAS GASTRITIS
2. A099 OTRAS GASTROENTERITIS Y COLITIS DE ORIGEN INFECCIOSO Y NO ESPECIFICAD
O
GASTROENTERITIS Y COLITIS DE ORIGEN NO ESPECIFICADO
GASTROENTERITIS Y COLITIS DE ORIGEN NO ESPECIFICADO
Final
F3=Salir F5=Refrescar F6=Examen Fisico F7=Antecedentes
F9=Anterior F10=Siguiente F14=Spool F21=Imprimir

H. EXAMEN FISICO									
REGIONAL					SISTEMICO				
1R	PIEL - FANERAS	6R	BOCA	11R	ABDOMEN	1S	ORGANOS DE LOS SENTIDOS	6S	URINARIO
2R	CABEZA	7R	OROFARINGE	12R	COLUMNA VERTEBRAL	2S	RESPIRATORIO	7S	MUSCULO ESQUELETICO
3R	OJOS	8R	CUELLO	13R	INGLE - PERINÉ	3S	CARDIO VASCULAR	8S	ENDÓCRINO
4R	OÍDOS	9R	AXILAS - MAMAS	14R	MIEMBROS SUPERIORES	4S	DIGESTIVO	9S	HEMO - LINFÁTICO
5R	NARIZ	10R	TÓRAX	15R	MIEMBROS INFERIORES	5S	GENITAL	10S	NEUROLÓGICO

I. DIAGNOSTICO		CIE-10	PRE	DEF
1	OTRAS GASTRITIS	K296	X	

J. PLAN DE TRATAMIENTO	
ESTUDIOS ENDOSCOPICOS EDA + COLONO	

K. DATOS DEL PROFESIONAL RESPONSABLE				
FECHA (aaaa- mm -dd)	HORA (hh:mm)	PRIMER NOMBRE	PRIMER APELLIDO	SEGUNDO APELLIDO
2025-09-19		CARLOS	ROBLES	MEDRANDA
NUMERO DE DOCUMENTO DE IDENTIFICACION	FIRMA		SELLO	
1307189140			 Dr. ROBLES MEDRANDA CARLOS ANTONIO GASTROENTEROLOGO Cedula No. 1307189140	

SNS-MSP / HCU-form.002 / 2021	CONSULTA EXTERNA - EXAMEN FÍSICO Y PRESCRIPCIONES (2)
-------------------------------	---



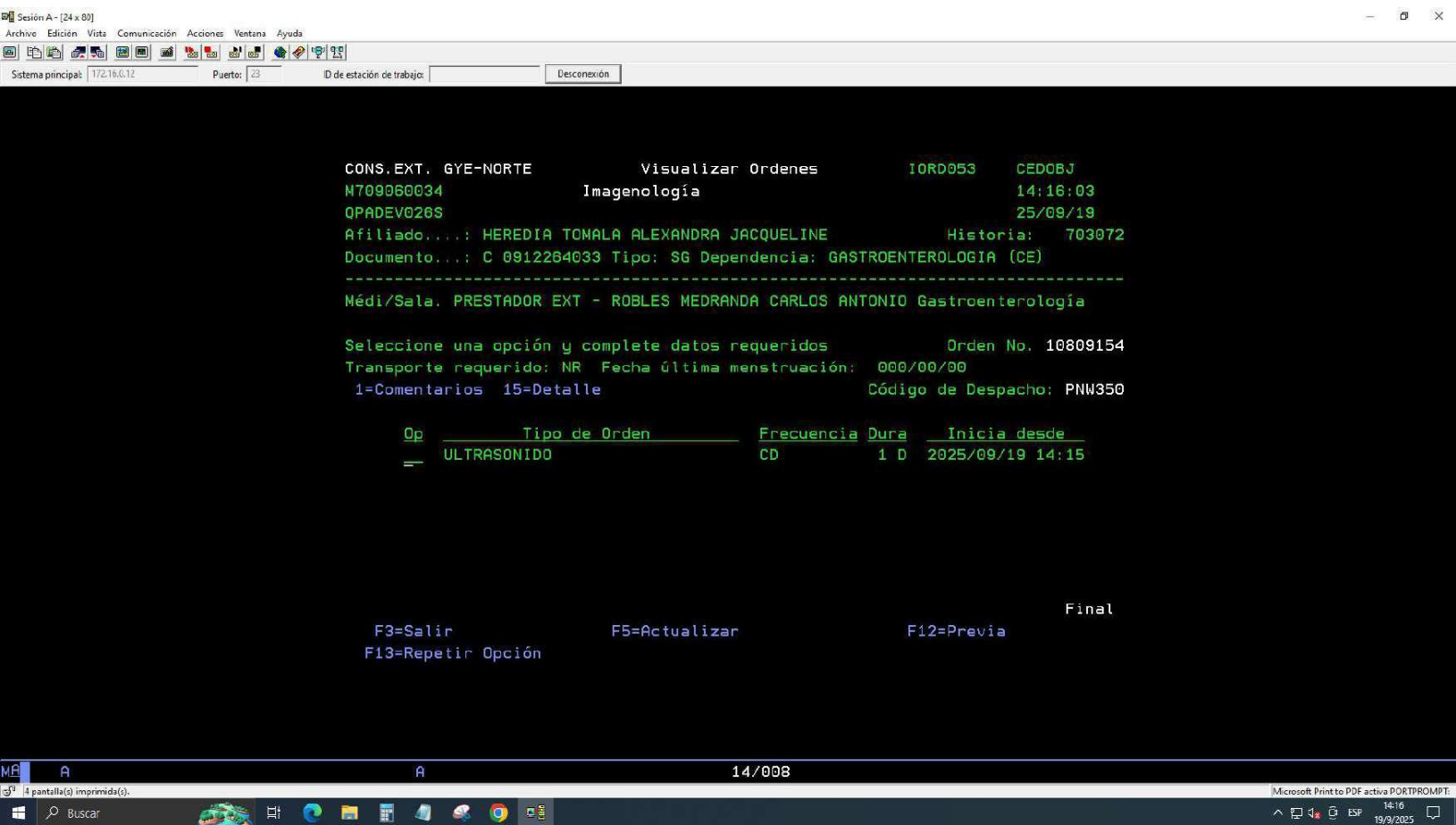

CONS.EXT. GYE-NORTE

M709060034

QPADEV026S

Afiliado.....: HEREDIA TOMALA ALEXANDRA JACQUELINE

Documento...: C 0912264033

Visualizar Ordenes

Imagenología

IORD053

CEDOBJ

14:12:07

25/09/19

Historia: 703072

Médi/Sala. PRESTADOR EXT - ROBLES MEDRANDA CARLOS ANTONIO

Gastroenterología

Seleccione una opción y complete datos requeridos

Orden No. 10809154

Transporte requerido: NR

Fecha última menstruación: 000/00/00

1=Comentarios 15=Detalle

Código de Despacho: PNW350

Op	Tipo de Orden	Frecuencia	Dura	Inicia desde
—	ULTRASONIDO	CD	1 D	2025/09/19 14:15

F3=Salir

F13=Repetir Opción

F5=Actualizar

F12=Previa

Final

A. DATOS DEL ESTABLECIMIENTO Y USUARIO / PACIENTE											
INSTITUCION DEL SISTEMA	UNICODIGO	ESTABLECIMIENTO DE SALUD		NÚMERO DE HISTORIA CLÍNICA ÚNICA			NÚMERO DE ARCHIVO				
IESS	26699	DR. CARLOS ANTONIO ROBLES MEDRANDA		0912264033							
PRIMER APELLIDO		SEGUNDO APELLIDO	PRIMER NOMBRE	SEGUNDO NOMBRE	SEXO	FECHA NACIMIENTO	EDAD	CONDICIÓN EDAD (MARCAR)			
HEREDIA		TOMALA	ALEXANDRA	JACQUELINE	Femenino	1968-12-14	56	H	D	M	☒

B. DATOS DEL SERVICIO											
SERVICIO			ESPECIALIDAD		CAMA	SALA	PRIORIDAD				
EMERGENCIA	CONSULTA EXTERNA	☒	HOSPITALIZACION	GASTROENTEROLOGO				URGENTE	RUTINA	☒	CONTROL

C. ESTUDIO DE IMAGENOLOGÍA SOLICITADO													
RX CONVENCIONAL	RX PORTÁTIL	TOMOGRFÍA	RESONANCIA	ECOGRAFÍA	MAMOGRAFÍA	PROCEDIMIENTO	OTRO	SEDACIÓN	SI	NO	X		
Descripción													

D. MOTIVO DE LA SOLICITUD								REGISTRAR LAS RAZONES PARA SOLICITAR EL ESTUDIO			
FUM (aaaa-mm-dd)"	PATRON EVACUATORIO MIXTO	PACIENTE CONTAMINADO	SI		NO	X					

E. RESUMEN CLÍNICO ACTUAL											
PACIENTE DE SEXO FEMENINO DE 56 AÑOS DE EDAD, CON ANTECEDENTE DE H PYLOIR CON ULCERAS GASTRICAS A NIVEL DE NATRO 2022, CON CUADRO CLINICO DE MUCHO TIEMPO DE EVOLUCION CARCATERIZADO EPIGASTRIALGIA EN OCASIONES, DISTENCION ABDOMINAL CON GRAN CANTIDAD DE GASES, NO SE ASOCIA CON COMIDAS, PATRON EVACUATORIO MIXTO CON DIARREAS Y HECES BRISTOL 3 -4 , NIEGA SANGRE NIEGA MOCO EN LAS HECES, NIEGA PERDIDA DE PESO. AL MOMENTO PACT REFIERE BUENA DIETA APP: HTA HACE 4 AÑOS APF: ABUEALA CA DE COLON 50 AÑOS AQX: COLEPALP ENERO 2022, QUISTE OVARIO HACE20 AÑOS CEPRE 2022 ALERGIAS: NO REFIERE HABITOS: NO REFIERE VEDA 2022 EDA + MAGNIFICACION: SIGNOS DE REFLUJO NO EROSIVO GASTROPATIA ERITEMATOSA DE ANTRO Y CUERPO GASTROPATIA EROSIVA DE ANTRO NOTA: POR ANTECEDENTE DE ANEMIA DE PACIENTE SUGIERO COMPLEMENTAR CON COLONOSCOPIA Y/O CAPSULA ENDOSCOPICA COLONOSCOPIA EXTERNA PACT REFIERE NORMAL ECOE -COLELITIASIS -BARRO EN COLEDOCO -REQUIERE CPRE+ESFINTERECTOMIA + LIMPIEZA DE VIA BILIAR -REQUIERE COLECISTECTOMIA CPRE CPRE + ESFINTERECTOMIA + RETIRADA DE BARRO BILIAR EL DIA DE HOY PLAN EXAMANES DE SANGRE ESTUDIOS ENDOSCOPICOS EDA + COLONO ECOGRAFIA ABDOMINAL											

F. DIAGNÓSTICO		DEF= DEFINITIVO	CIE	PRE	DEF		CIE	PRE	DEF
1	OTRAS GASTRITIS		K296	X		2			

G. DATOS DEL PROFESIONAL RESPONSABLE				
FECHA	HORA	PRIMER NOMBRE	PRIMER APELLIDO	SEGUNDO APELLIDO
2025-09-19		CARLOS	ROBLES	MEDRANDA
NÚMERO DE DOCUMENTO DE IDENTIFICACIÓN		FIRMA		SELLO
1307189140				 Dr. ROBLES MEDRANDA CARLOS ANTONIO GASTROENTEROLOGO Cedula No. 1307189140
SNS-MSP/HCU-form.012A/2021		IMAGENOLOGÍA - SOLICITUD		

La aproximación diagnóstica emitida en el presente informe, constituye tan solo una prueba complementaria al diagnóstico clínico definitivo, motivo por el cual se recomienda correlacionar con antecedentes clínicos/quirúrgicos, datos clínicos, exámenes de laboratorio complementarios, así como seguimiento imagenológico del paciente.	
SNS-MSP/HCU-form.012B/2021	IMAGENOLOGÍA - INFORME

Paciente:	HEREDIA TOMALA ALEXANDRA JACQUELINE	Edad:	56 años	Identificacion:	0912264033
Procedimiento:	ECOGRAFIA				
Referido por:	IESS	Fecha:	08/10/2025		



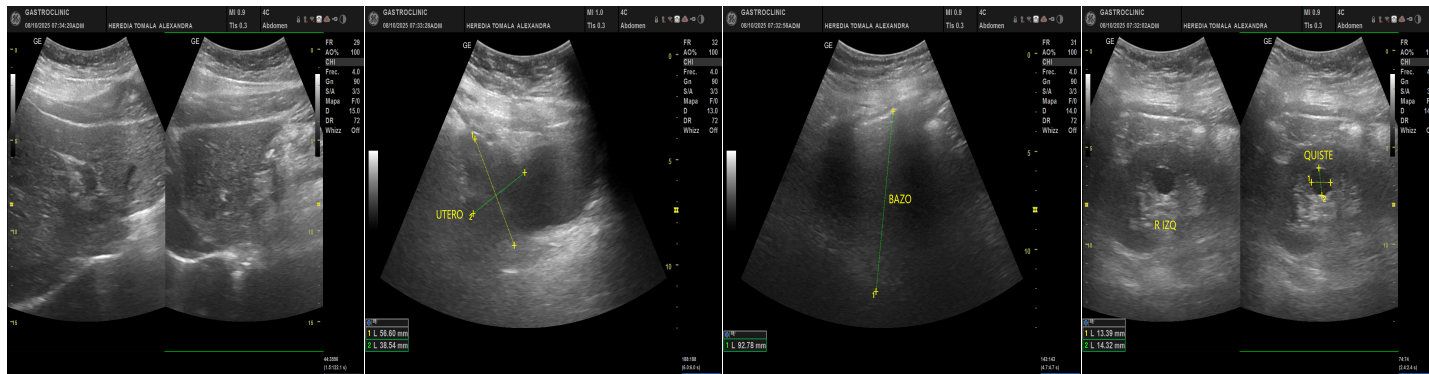

Hallazgos

Se realizo estudio ecografico de abdomen superior e inferior con transductor convexo de alta frecuencia, observandose lo siguiente:

Higado de forma y tamaño normal, sin lesiones solidas ni quisticas en su parenquima.

Via Biliar intra-extra-hepatica de calibre conservado.

Vesicula: Ausente (quirurgico).

Pancreas de forma y tamaño normal, sin lesiones solidas en su interior.

Mide: Cabeza: 25mm Cuerpo: 14mm

Riñon Derecho: de forma y tamaño normal, no se observan signos de uronefrosis ni litos en su interior.

RD: 101x46x15mm

Riñon Izquierdo: de forma y tamaño normal, se observa imagen anecoica de aspecto quístico que mide aproximadamente 13 mm y se ubica a nivel del tercio medio, no se observan signos de uronefrosis ni litos en su interior.

RI: 93x51x16mm

Bazo: de forma y tamaño normal, sin lesiones solidas en su interior. Mide: 93mm.

Vejiga de paredes finas sin contenido anormal.

Volumen premiccional de 120 cc.

Utero AVF de forma y tamaño normal, sin lesiones solidas evidentes.

Utero MIde: 57 x 39 x 36 mm

No se observa lesiones solidas ni quisticas en anexos.

No se observa liquido libre en cavidad.

Meteorismo presente.

Conclusiones

QUISTE SIMPLE RENAL IZQUIERDO.